- 1 特記所見なし
- 2 腫瘍 (有 無)  右  左  
 大きさ (右 × cm 左 × cm)
- 3 乳頭びらん (有 無)  右  左
- 4 dimpling (有 無)  右  左
- 5 異常分泌  右(色: )  
 左(色: )
- 6 腋窩  右(硬 軟)  
 左(硬 軟)
- 7 その他



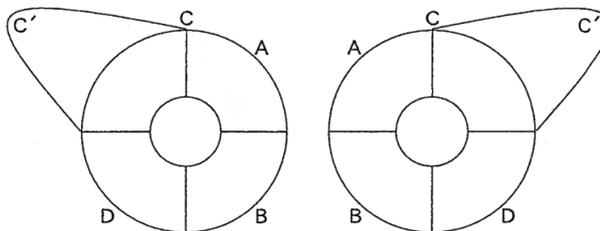

マンモグラフィ所見(1回目)

右乳房 カテゴリー ( 1 2 3 4 5 )

左乳房 カテゴリー ( 1 2 3 4 5 )

- 1 特記事項なし
- 2 腫瘍増
  - ①形状 (円形・楕円・多角・分葉・不整)
  - ②辺縁 (境界明瞭・微細分葉状・境界不明瞭  
スピキュラ・評価困難)
  - ③濃度 (含脂肪・低濃度・等濃度・高濃度)
- 3 石灰化像
  - ①形 (良性石灰化像・微細円形・不明瞭  
多型性・微細線状分岐状)
  - ②分布 (びまん性・領域性・区域性・線状・集簇性)
- 4 構築の乱れ
- 5 局所的非対称陰影
- 6 長径 大きさ cm

- 1 特記事項なし
- 2 腫瘍増
  - ①形状 (円形・楕円・多角・分葉・不整)
  - ②辺縁 (境界明瞭・微細分葉状・境界不明瞭  
スピキュラ・評価困難)
  - ③濃度 (含脂肪・低濃度・等濃度・高濃度)
- 3 石灰化像
  - ①形 (良性石灰化像・微細円形・不明瞭  
多型性・微細線状分岐状)
  - ②分布 (びまん性・領域性・区域性・線状・集簇性)
- 4 構築の乱れ
- 5 局所的非対称陰影
- 6 長径 大きさ cm



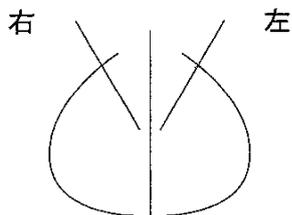

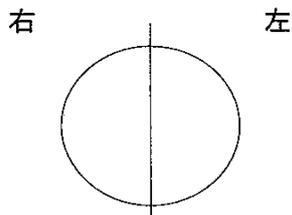

マンモグラフィ所見(2回目)

実施医療機関名

医師名

右乳房 カテゴリー ( 1 2 3 4 5 )

左乳房 カテゴリー ( 1 2 3 4 5 )

- 1 特記事項なし
- 2 腫瘍増
  - ①形状 (円形・楕円・多角・分葉・不整)
  - ②辺縁 (境界明瞭・微細分葉状・境界不明瞭  
スピキュラ・評価困難)
  - ③濃度 (含脂肪・低濃度・等濃度・高濃度)
- 3 石灰化像
  - ①形 (良性石灰化像・微細円形・不明瞭  
多型性・微細線状分岐状)
  - ②分布 (びまん性・領域性・区域性・線状・集簇性)
- 4 構築の乱れ
- 5 局所的非対称陰影
- 6 長径 大きさ cm

- 1 特記事項なし
- 2 腫瘍増
  - ①形状 (円形・楕円・多角・分葉・不整)
  - ②辺縁 (境界明瞭・微細分葉状・境界不明瞭  
スピキュラ・評価困難)
  - ③濃度 (含脂肪・低濃度・等濃度・高濃度)
- 3 石灰化像
  - ①形 (良性石灰化像・微細円形・不明瞭  
多型性・微細線状分岐状)
  - ②分布 (びまん性・領域性・区域性・線状・集簇性)
- 4 構築の乱れ
- 5 局所的非対称陰影
- 6 長径 大きさ cm



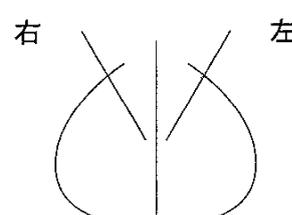

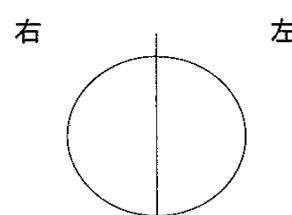

総合判定

指 示

- 精検不要 要精検
- 乳がん疑  右  左
- 乳腺症疑  右  左
- 乳腺線維腺腫疑  右  左
- 乳腺腫瘍疑  右  左

- 異常分泌症疑  右  左
- のうぼう症疑  右  左
- その他  右  左

- 1 2年後受診
- 2 再検 (            か月後再検)
- 7 精密検査機関紹介
- 9 その他